IMÁGENES DEL CASO ANTERIOR

▶ ¿QUÉ HARÍA USTED?

La totalidad de las imágenes se encuentran en nuestra página web: www.caccv.org.
Agradecemos al Dr. Roberto Battellini su aporte científico.



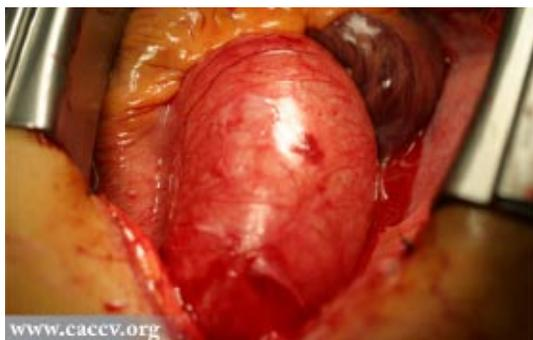

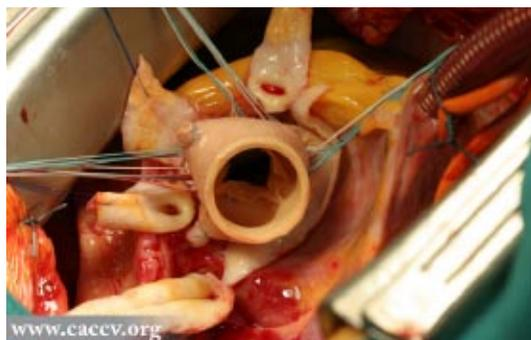

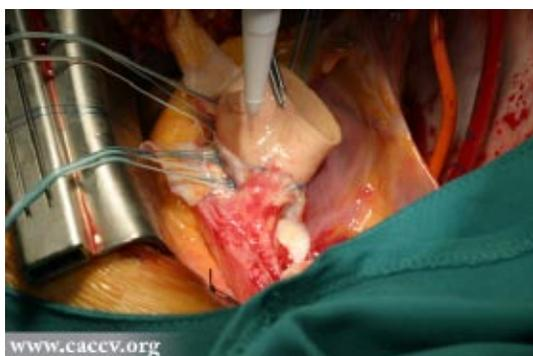

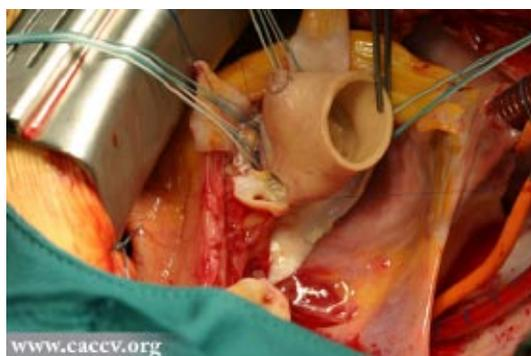

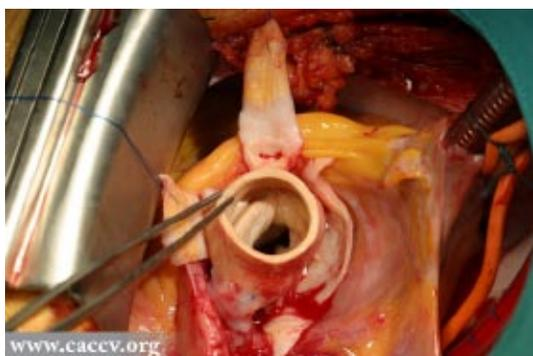

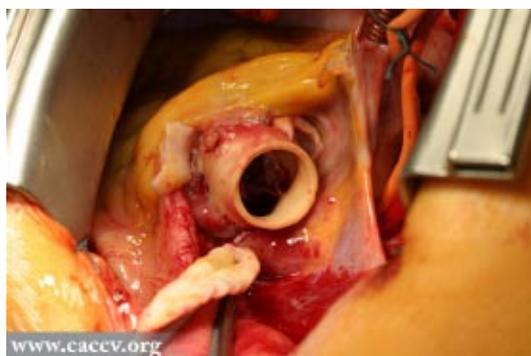

Indicación en Endocarditis con absceso cuando no hay *homograft* o porque sale más rápida la operación; aneurismas de aorta -como es este caso-; anillos chicos; algunos disecantes. Hay quienes dicen que se calcifican pero adelante que tienen tratamiento anticalcificante de la pared del *graft* y que ya se están colocando *Corevalves* dentro de las pocas *freestyle* calcificadas (Leipzig). Conozco el caso de un cirujano que las coloca en estenosis aórticas, personalmente, me parece mucho. Él las implanta con *surget*; yo a puntos separados para controlar mejor y no herir las valvas con la aguja. Hay que tener mucho cuidado con la reimplantación del ostium derecho ya que no coincide la posición del mismo del cerdo con la del humano. Si observan bien las fotos cae cerca de la reimplantación de la comisura. Otras indicaciones de la *freestyle* en *root replacement* son: aneurisma de aorta ascendente con insuficiencia aórtica y sobre todo en endocarditis de la base aórtica con absceso del anillo cuando no es factible conseguir un *homograft*.