HAGA SU DIAGNÓSTICO

► ¿QUÉ HARÍA USTED?

Correspondencia: prensaydifusion@caccv.org



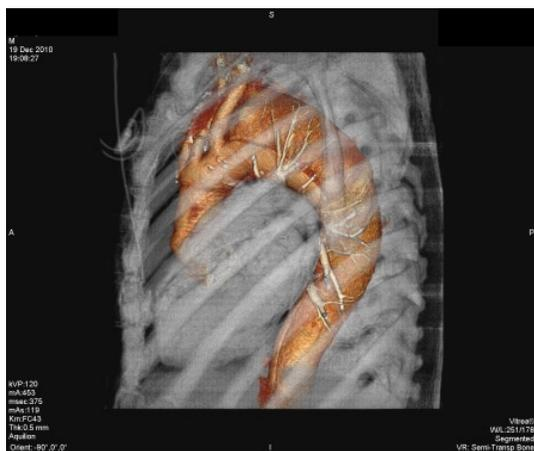

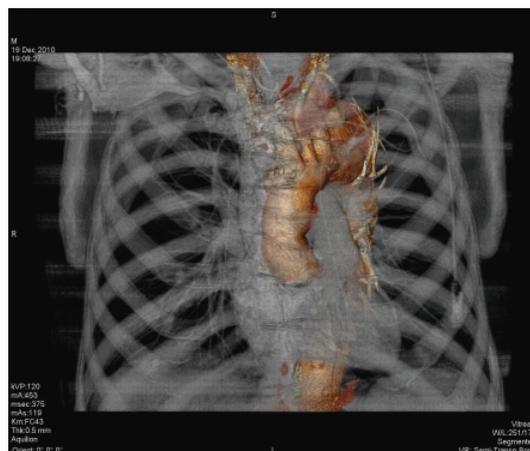

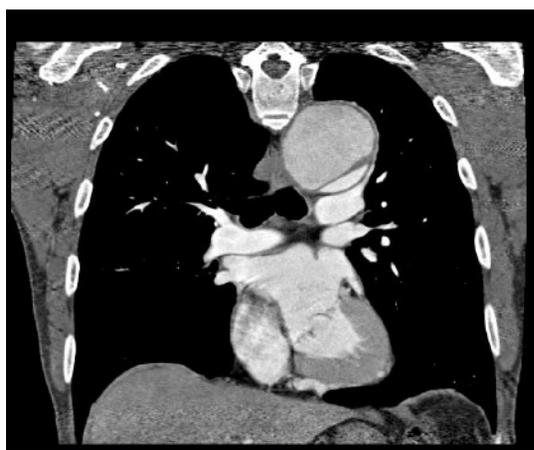

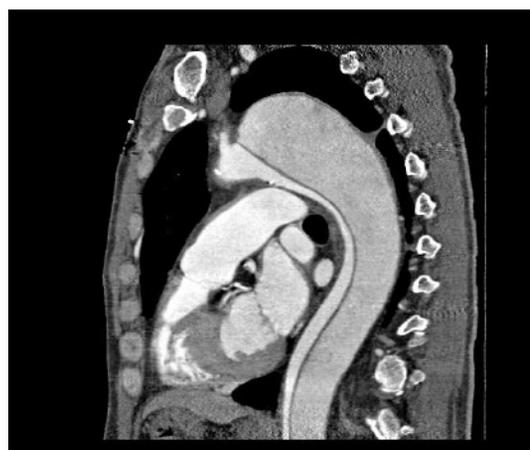

Imágenes gentileza: Dr. Ricardo Gustavo Marenchino, Hospital Italiano, Ciudad Autónoma de Buenos Aires, República Argentina.

Paciente de 60 años, sexo masculino, hipertenso severo. **Diagnóstico:** aneurisma de arco y aorta descendente proximal. **Antecedentes:** Diseción aguda tipo A en mayo de 2008 motivo por el cual se realiza operación de Bentall de Bono con tubo valvulado en la cual se inserta una válvula mecánica #25 con tubo #28. La aorta ascendente se reemplaza es su totalidad hasta el tronco braquiocefálico. **Complicaciones post-operatorias:** paraplegía, neumonía.

En el seguimiento imagenológico se detecta crecimiento progresivo de la aorta en el arco, istmo y primer sector de la aorta descendente. En la TAC diagnóstica se identifica una rotura intimal entre carótida izquierda y tronco braquiocefálico. La falsa luz es pequeña y se extiende hasta la bifurcación ilíaca. La aorta mide 68 mm. en el arco aórtico.